

『ステップアップ解剖生理学』 正誤表

『ステップアップ解剖生理学』第1版第3刷(2015年6月25日発行)につきまして、以下のとおり、誤りならびに修正箇所がありました。ここにお詫びするとともに、訂正させていただきます。

サイオ出版

頁	訂正箇所	誤	正
95	本文上から7行目	…胃の筋層は内斜走筋、中輪走筋、外縦走筋の3層からなる。	…胃の筋層は斜走筋、輪走筋、縦走筋の3層からなる。 重層角化扁平上皮
96	下から3行目	●胆嚢は(⑨)を…… 「のう」の真ん中あたりに「口」を2つ並べたもの。JIS第3水準のため、パソコン等の環境によって表示できないことがあるため、「ハ」を入れた略字にします。	●胆嚢は(⑨)を…… 「のう」の真ん中あたりに「口」を2つ並べたもの。JIS第3水準のため、パソコン等の環境によって表示できないことがあるため、「ハ」を入れた略字にします。
109	図13-3 図中の名称(右側)	糸宮体傍装置	糸球体傍装置

p.35「図6-4 脳幹の構造と脳神経」

図中にある「間脳：外側膝状体」の指し示している位置

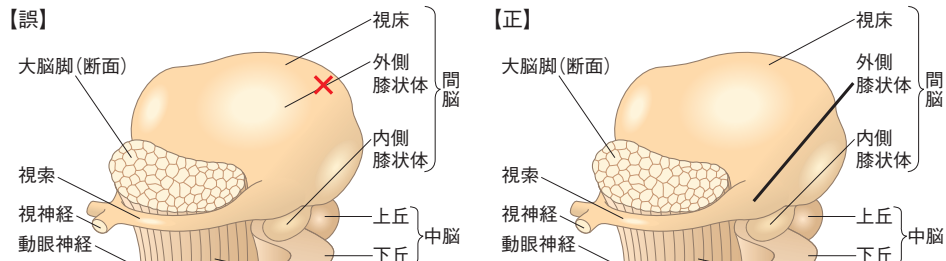

別冊 p.6「問題8 全身を巡る静脈」

図中にある解答欄の表示。正しくは、「_____ 静脈弓」となる

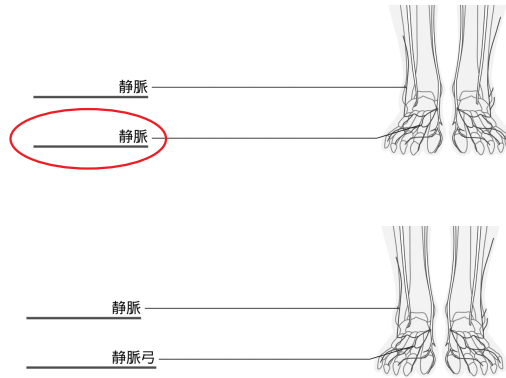

別冊 p.16「問題25 背部の筋」 正しくは、「上後鋸筋」となる

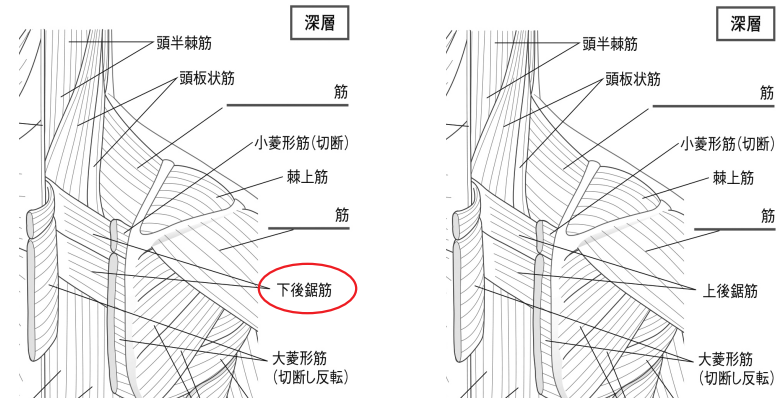

別冊 p.18「問題29 下腿の筋」 解答欄の削除

問題29 下腿の筋(解答:本文▶p.71)



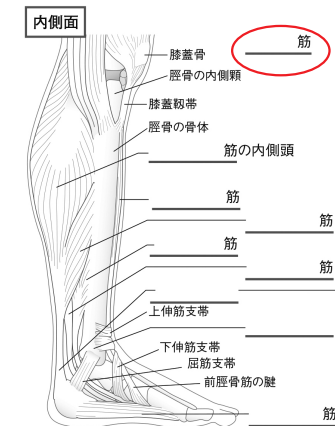

問題29 下腿の筋(解答:本文▶p.71)



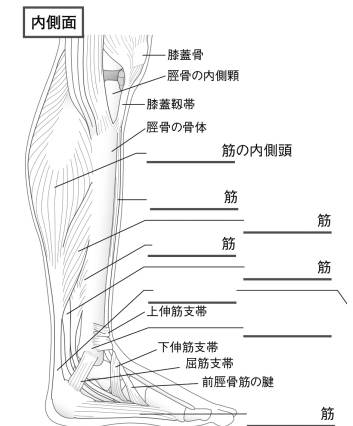

別冊 p.19「問題30 眼球の構造」 正しくは、「眼球 _____ 膜」、「_____ 小帯」となる

